Fe de erratas

Figuras y tablas que se han corregido respecto a la 1.ª edición en sucesivas reimpressiones.



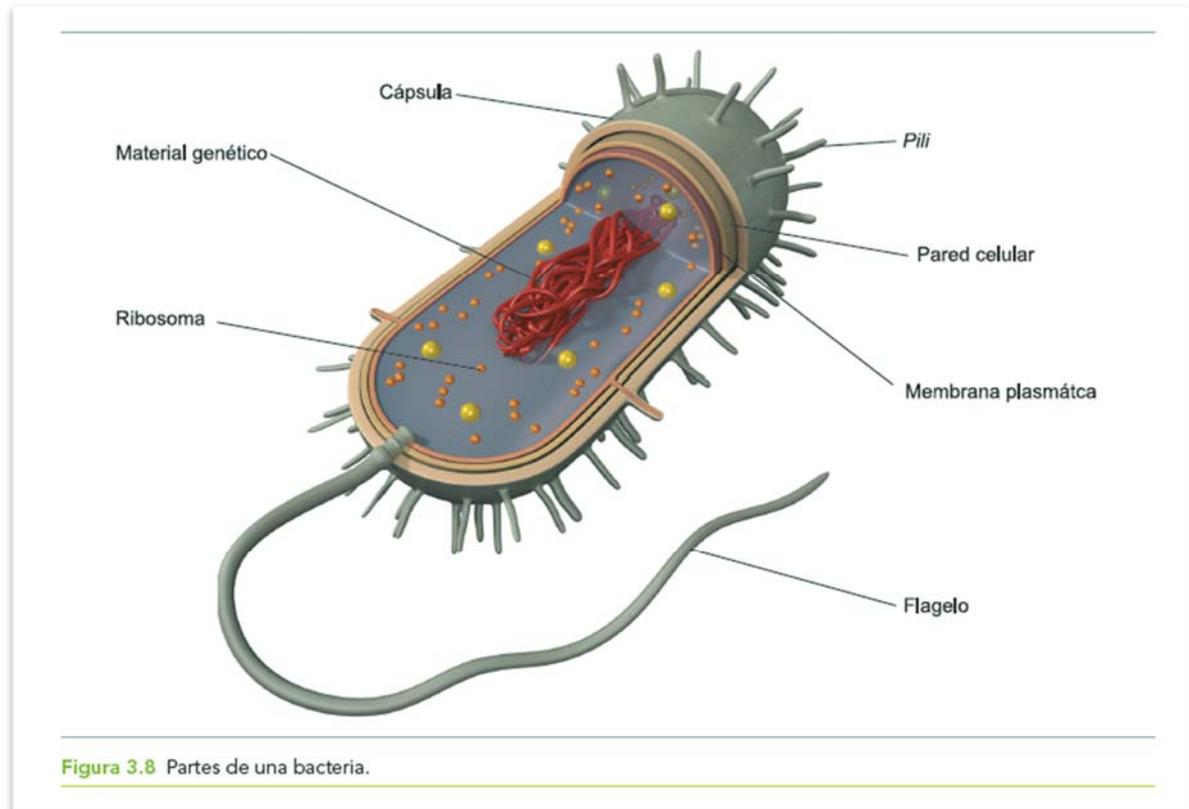

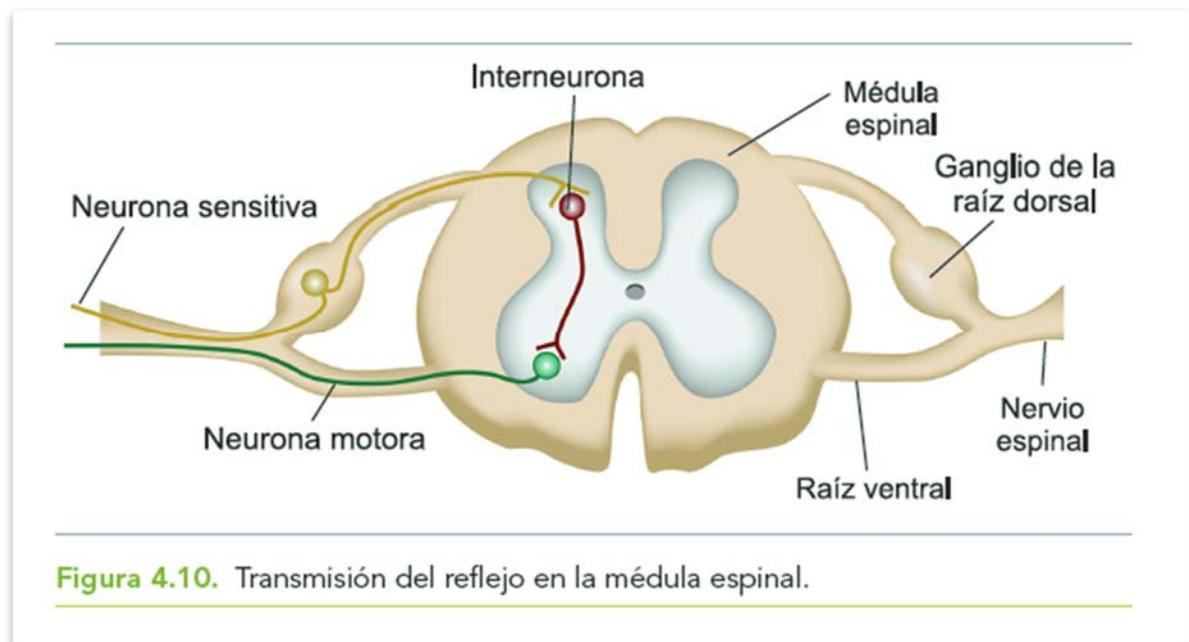

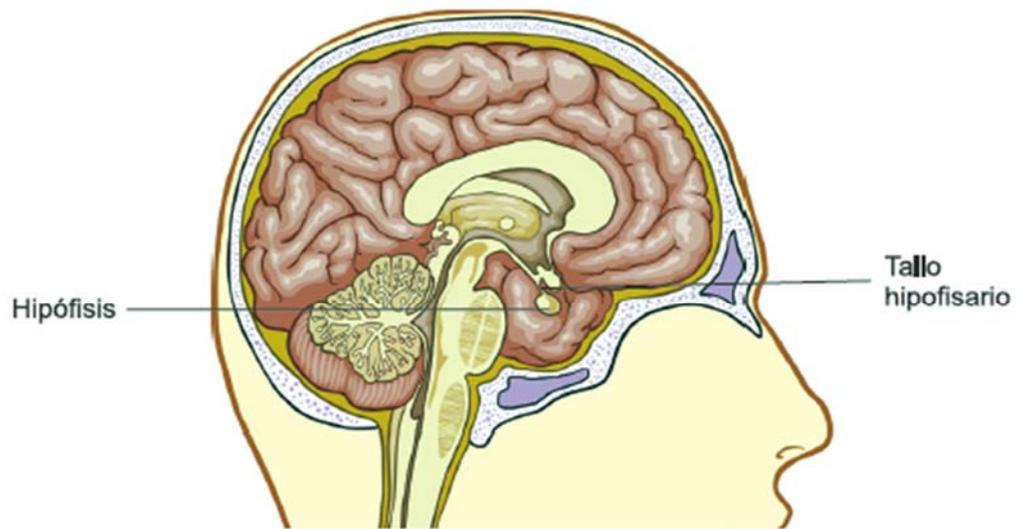

Figura 5.1 Localización de la hipófisis.

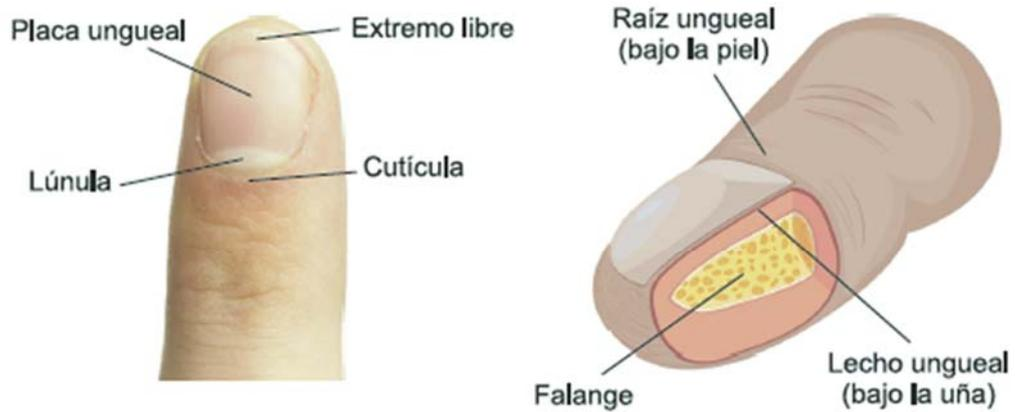

Figura 6.4 Partes de la uña.



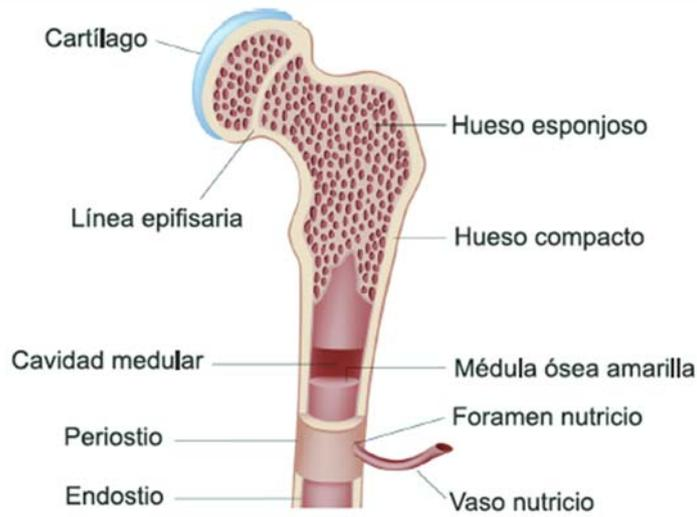

Figura 7.1. Partes de un hueso largo

Tabla 7.2. División del esqueleto.

Esqueleto axial	Esqueleto apendicular
Cráneo y cara	Cintura escapular
Columna vertebral	Huesos de los brazos y manos
Huesos del tórax	Cintura pelviana Huesos de las piernas y de los pies

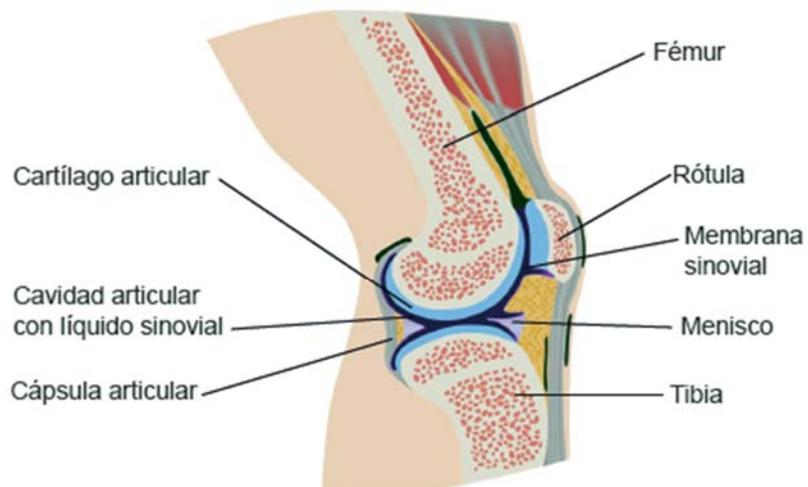

Figura 7.16. Partes de una articulación sinovial.

